マンモトーム生検（乳腺症）

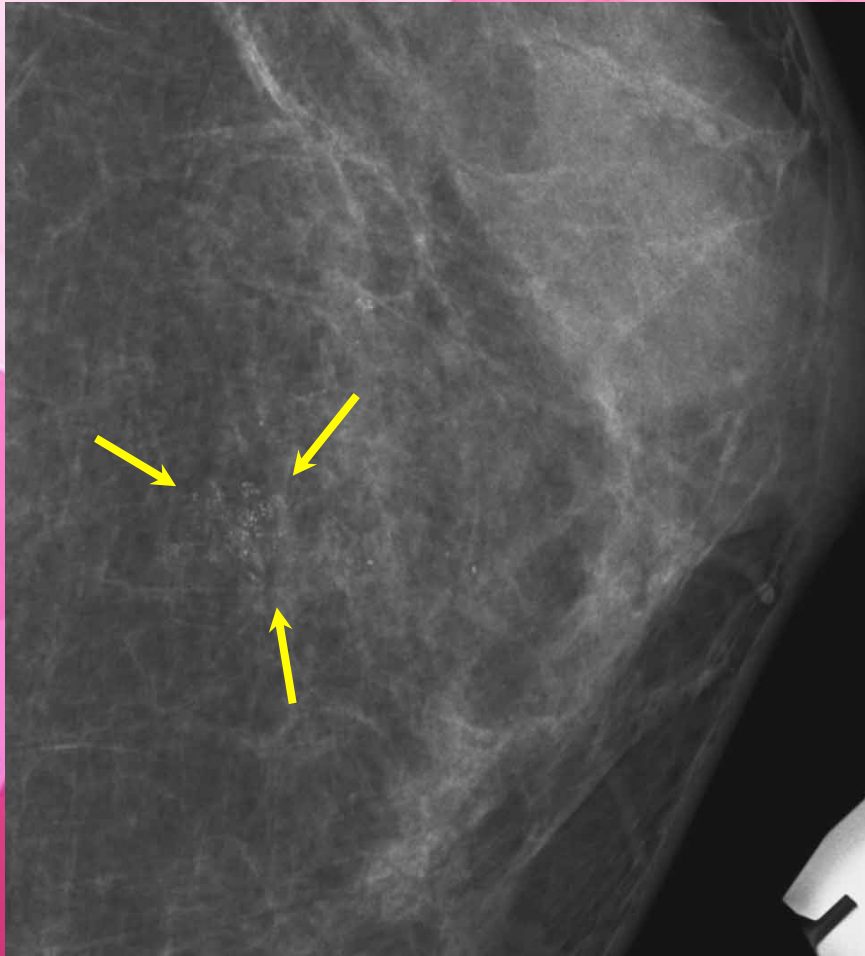

マンモグラフィーで
石灰化の集簇像

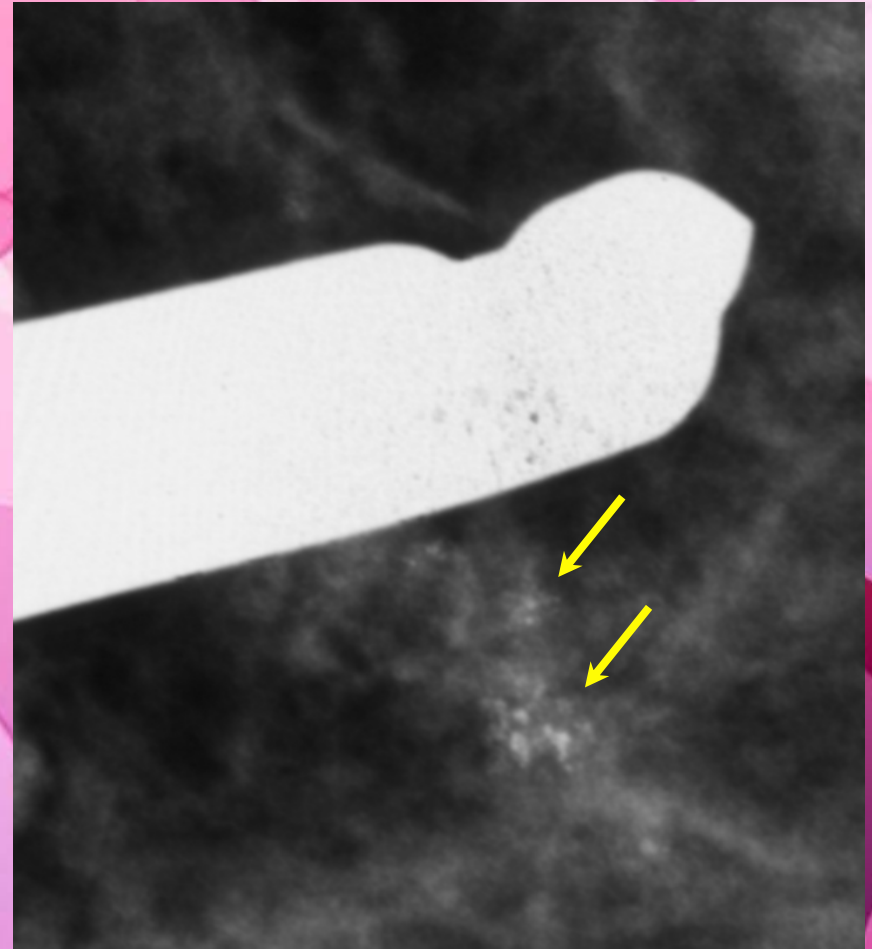

マンモトーム生検
生検針近くに石灰化が存在

マンモトーム生検(乳腺症) 矢印の部分が石灰化

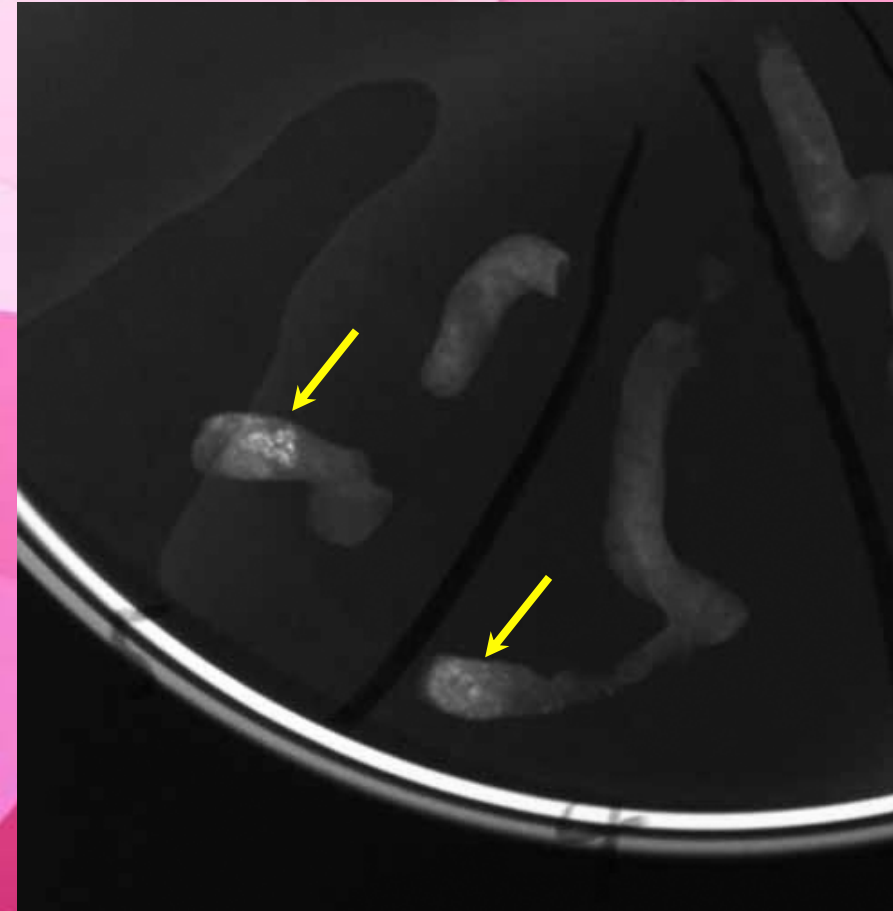

採取した検体のX線写真
石灰化とその周囲の組織が採取されている

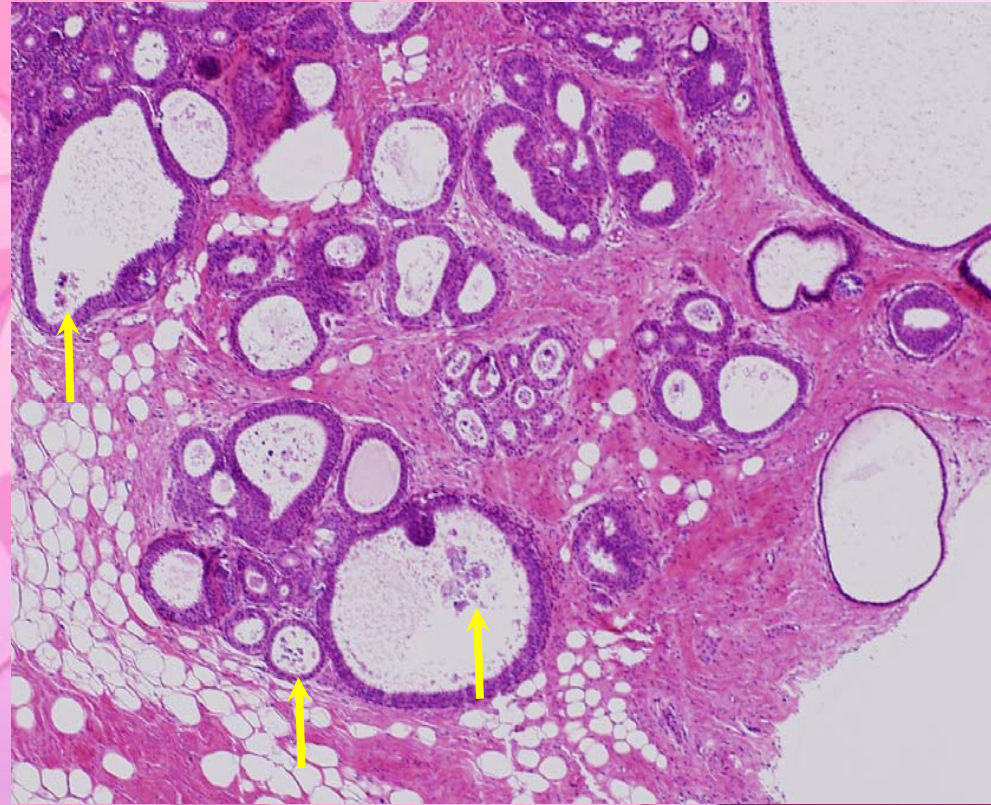

顕微鏡写真
乳腺症(良性)

マンモトーム生検(乳癌)



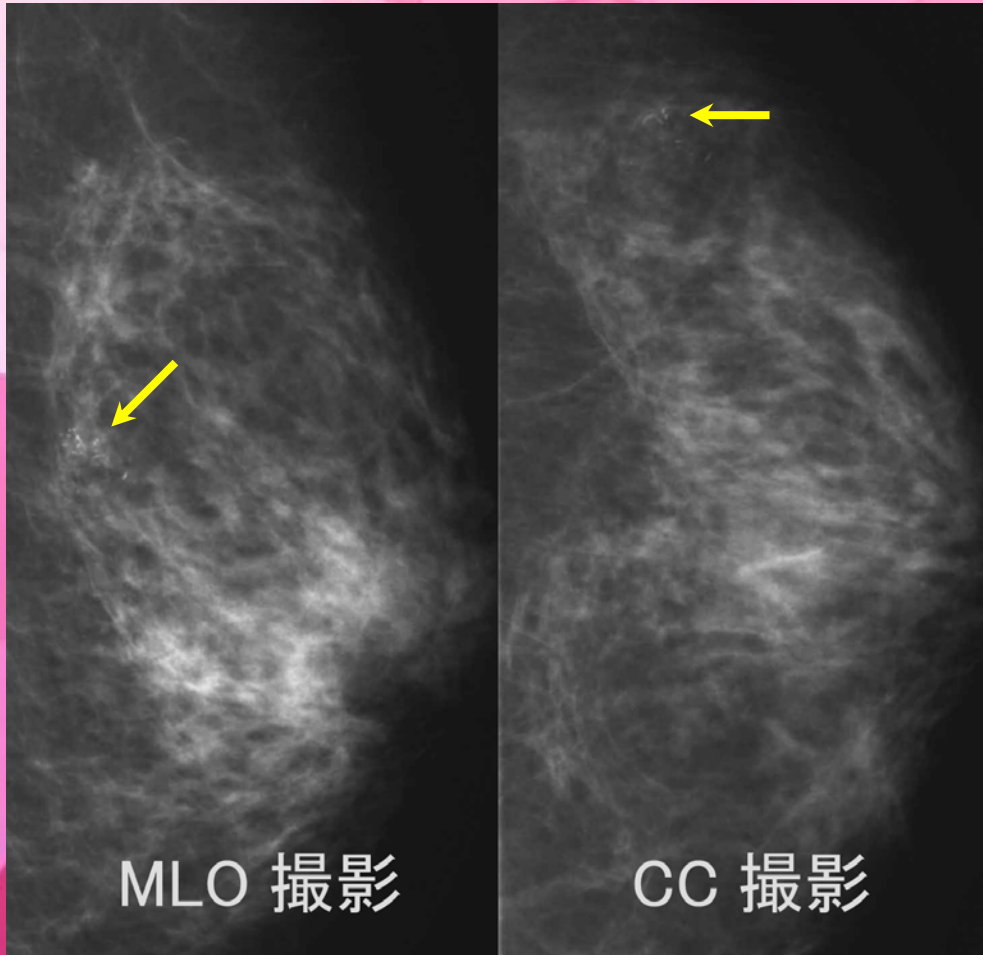

マンモグラフィーで
石灰化の集簇像

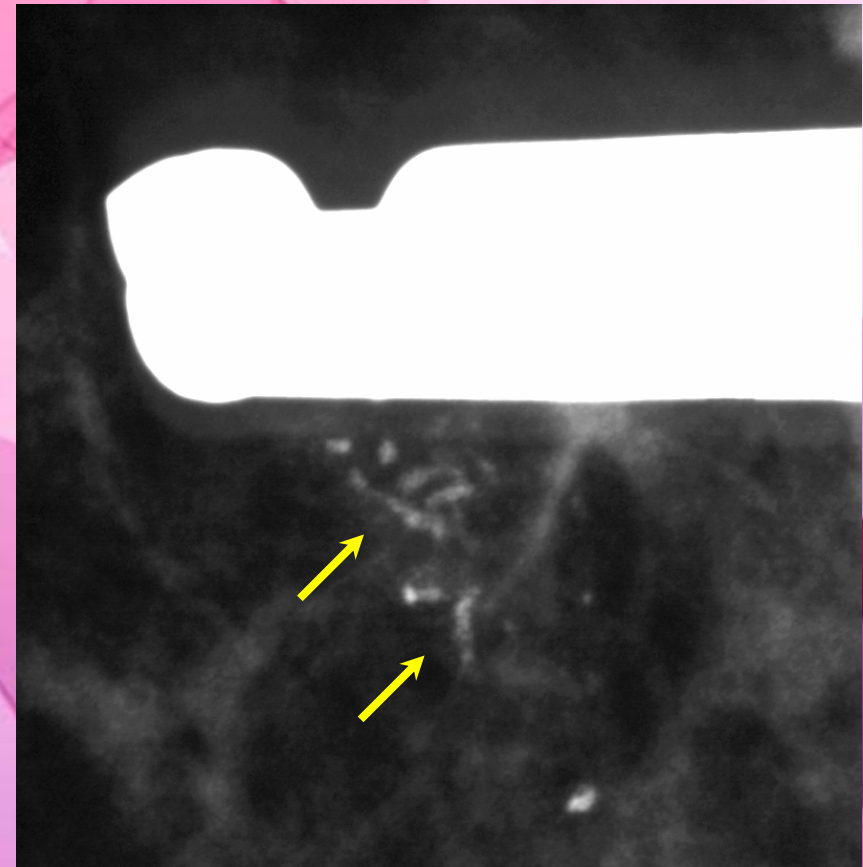

マンモトーム生検
生検針近くに石灰化が存在

マンモトーム生検(乳癌)

矢印の部が石灰化

顕微鏡写真
非浸潤性乳管癌(悪性)



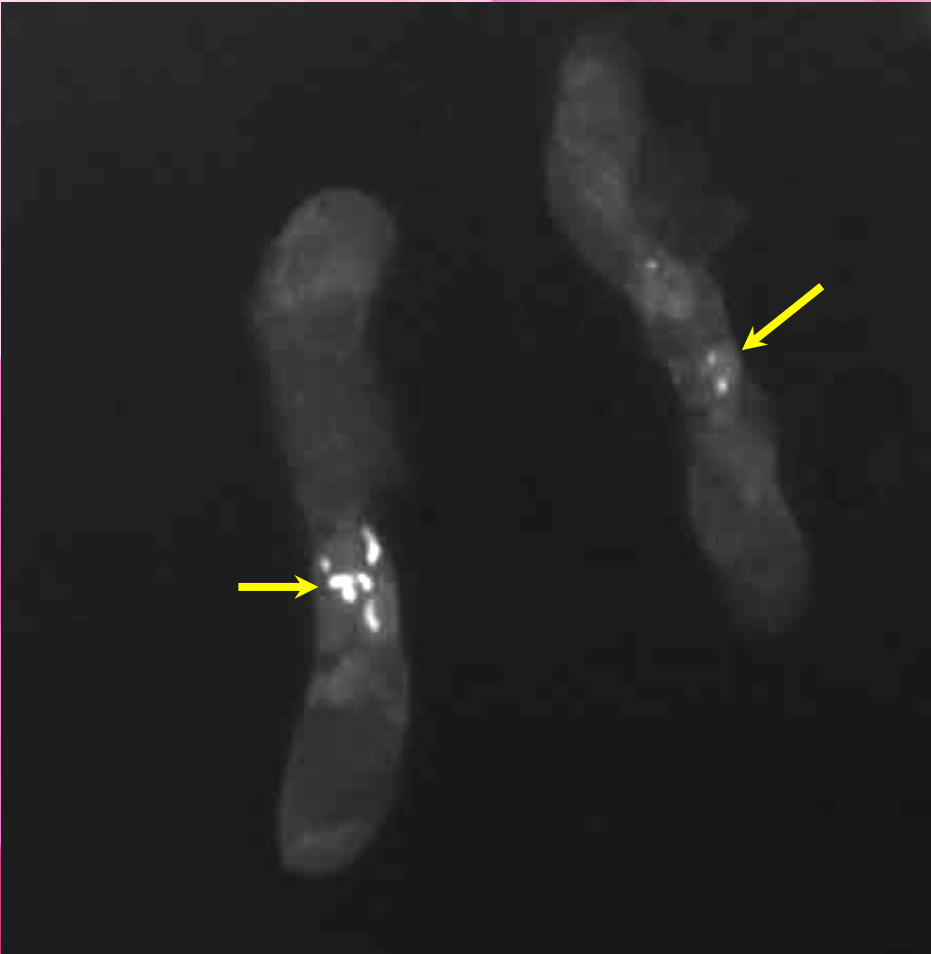

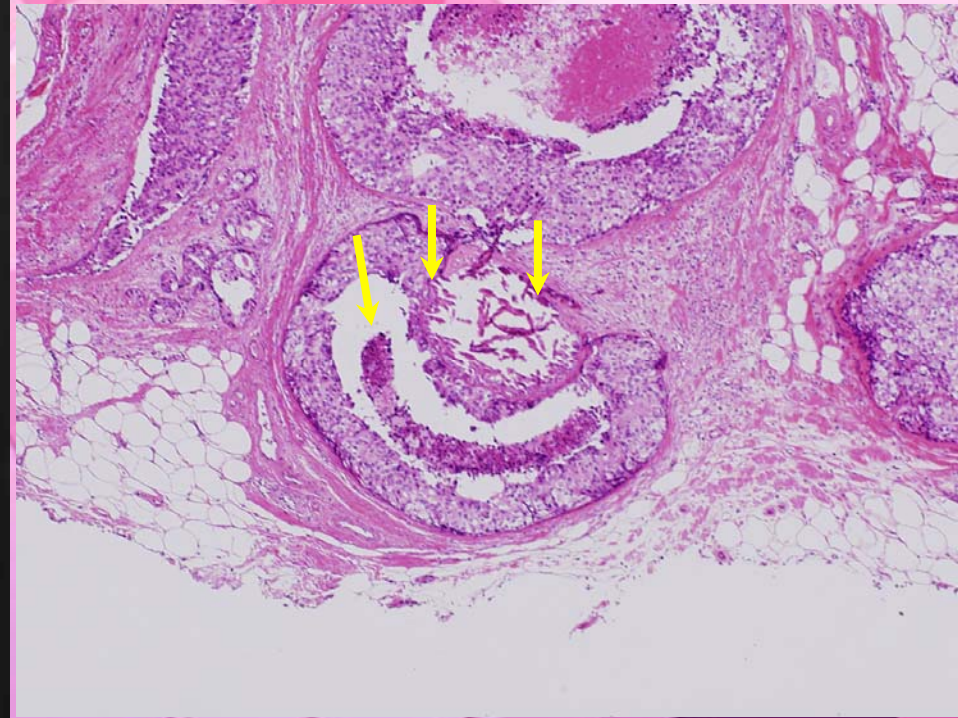

採取した検体のX線写真
石灰化とその周囲の組織が採取されている

マンモトーム機器



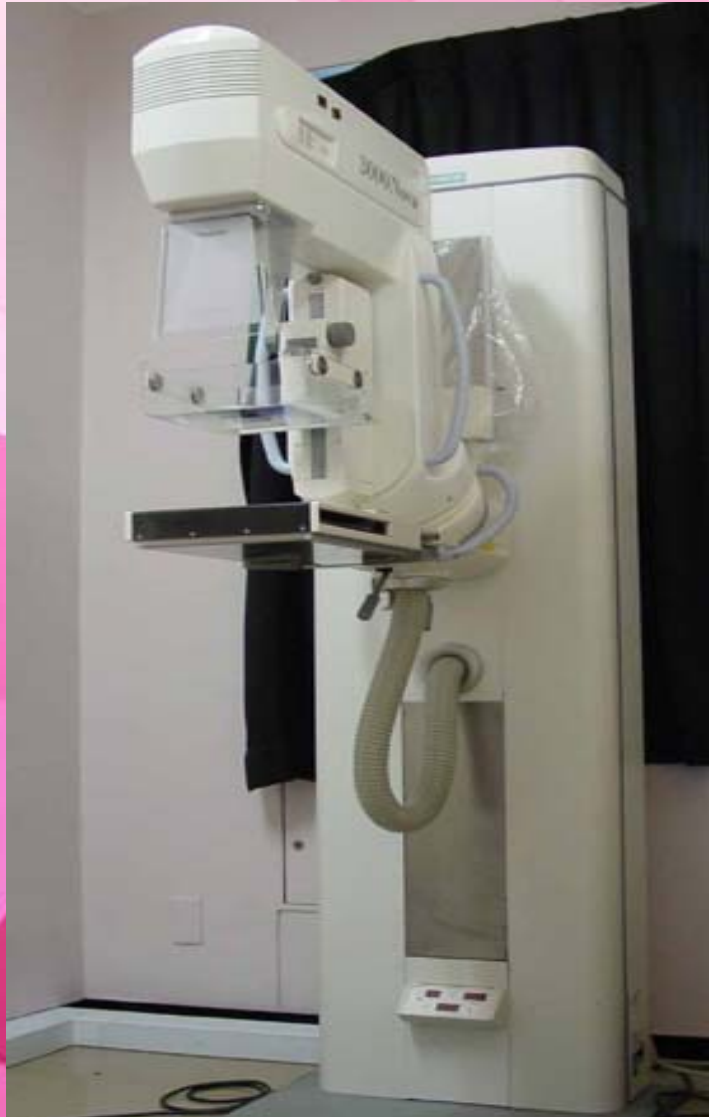

マンモグラフィー装置(Siemens)



マンモトーム生検針



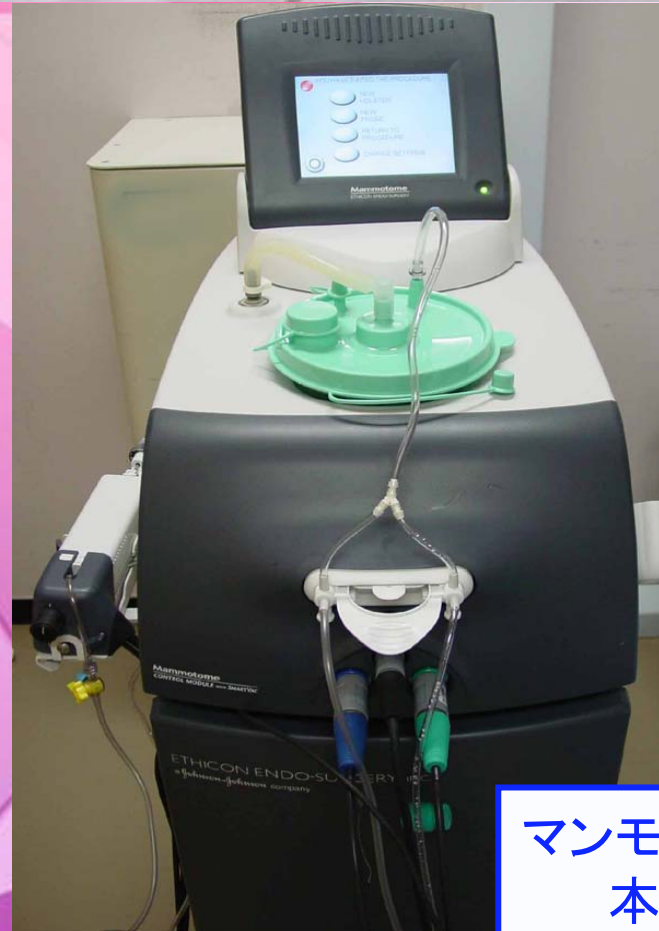

マンモトーム
本体